

KAROTICKÝ SIFÓN - blížky A. CAROTIS INTERN a PARS CERVICALIS a CANALIS CAROTICUS

SINUS CAVERNOSUS

SPATIUM RETRO A. PRESTYLOIDEUM

SINUS CAROTICUS - rozšíření močnice tepny = tlakové receptory - signalizují změny tlaku  
inervované n. glossopharyngeus a slabými n. vagus

PARS CERVICALIS

PARS PETROSA = AA. CAROTICOTYMPANICAE - drobné tepny z canalis caroticus do středního ucha

PARS CAVERNOSA = R. GANGLII TRIGEMINALIS, R. SINUS CAVERNOSI, A. HYPOPHYSIALIS INF.  
větvy pro střední plenu mozku a okolí - rozbočuje hypofýzu

PARS CEREBRALIS



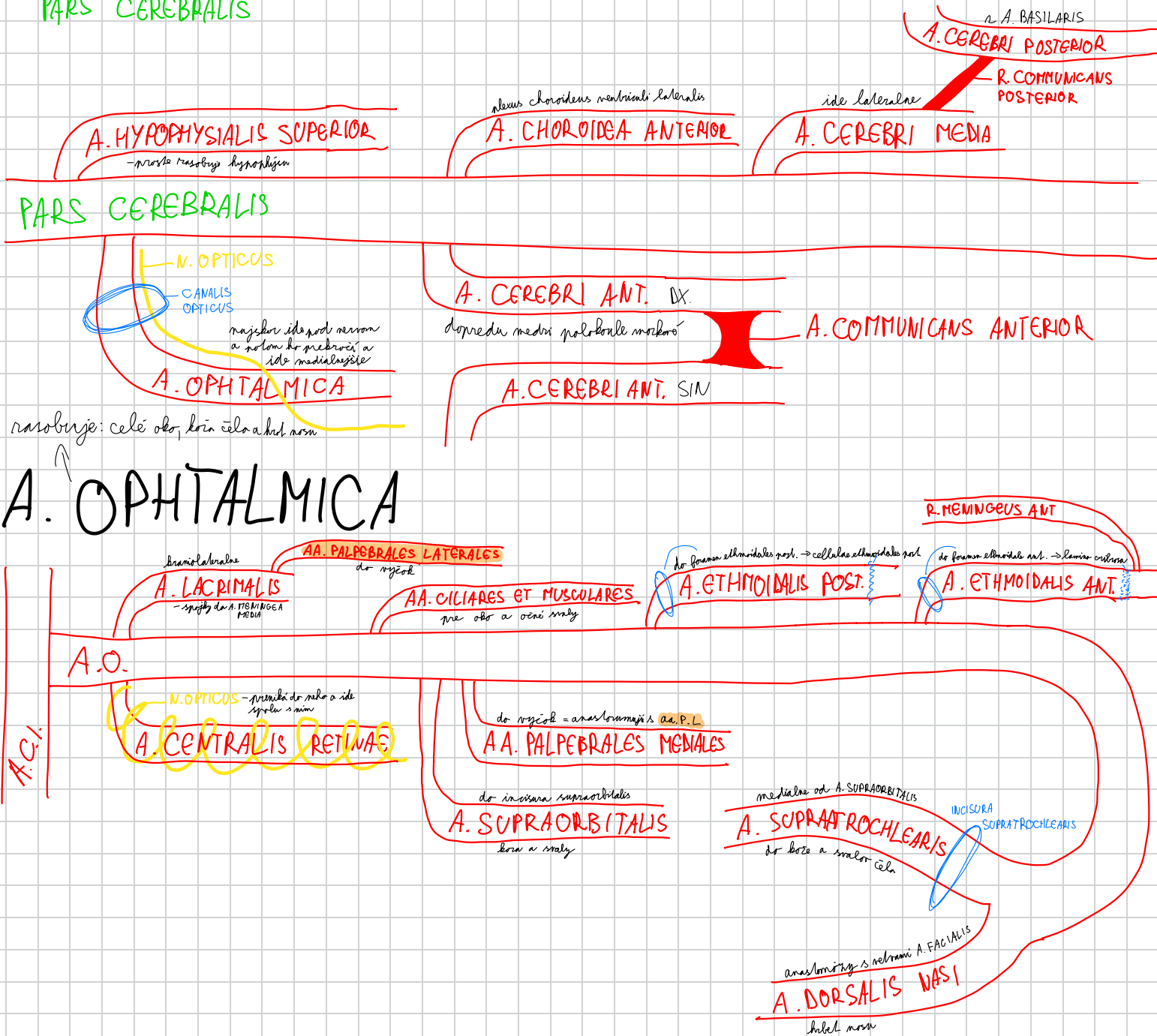

# A. VERTEBRALIS

~ A. SUBCLAVIE  
 ramus: hlbočí svaly bráncí páteře, svaly páteře béráhu, spinální ganglia, míchu, Ardi. pleu. radnož gang. m. míček



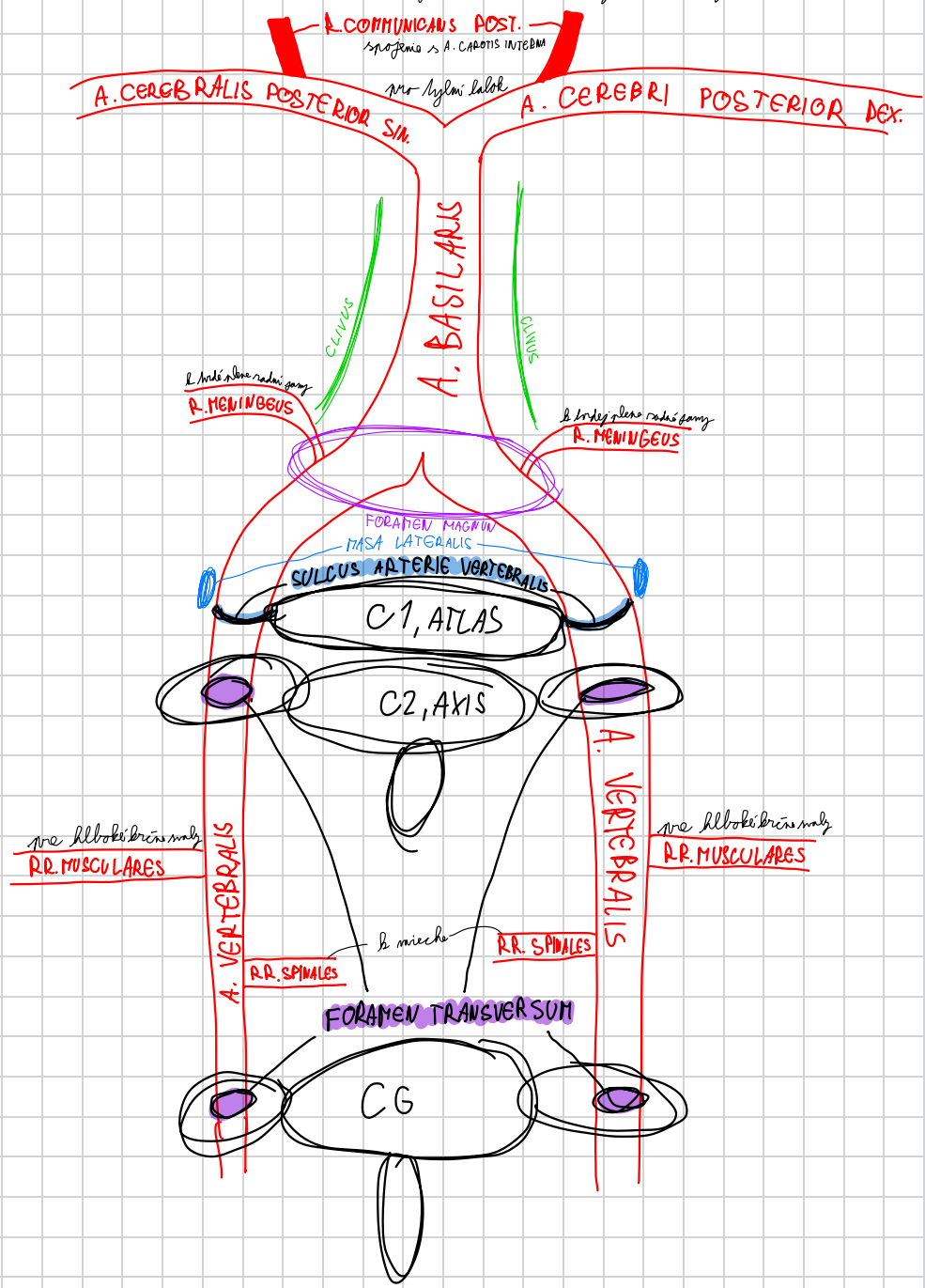

## CIRCULUS ARTERIOSUS CERE BRI (WILLISI)

→ WILLISOV OKRÚH

